



AUTOTRANSPLANTE DENTÁRIO, UMA ALTERNATIVA À PERDA DENTÁRIA EM PACIENTES JOVENS: RELATO DE CASO

DANILO MONTEIRO FALCÃO¹; LOHANA MAYLANE AQUINO CORREIA DE LIMA¹; ELIZABETH ARRUDA CARNEIRO PONZI¹; RUBENS FERREIRA SALES FILHO¹; VICTOR LEONARDO MELLO VARELA AYRES DE MELO²; RICARDO VARELA AYRES DE MELO¹

Universidade Federal de Pernambuco¹
Centro Universitário Maurício de Nassau²

INTRODUÇÃO:

A perda dentária é um desafio relevante de saúde pública.



CÁRIE E À DOENÇA PERIODONTAL



O autotransplante dentário é uma alternativa acessível, previsível e biologicamente favorável.

OBJETIVO:

Relatar caso clínico de autotransplante dentário em paciente jovem.

METODOLOGIA:

RELATO DE CASO:

Paciente, sexo feminino, 17 anos, foi atendida no Ambulatório de Cirurgia e Traumatologia Bucomaxilofacial com diagnóstico de necessidade endodôntica do dente 36, recusado pela paciente.



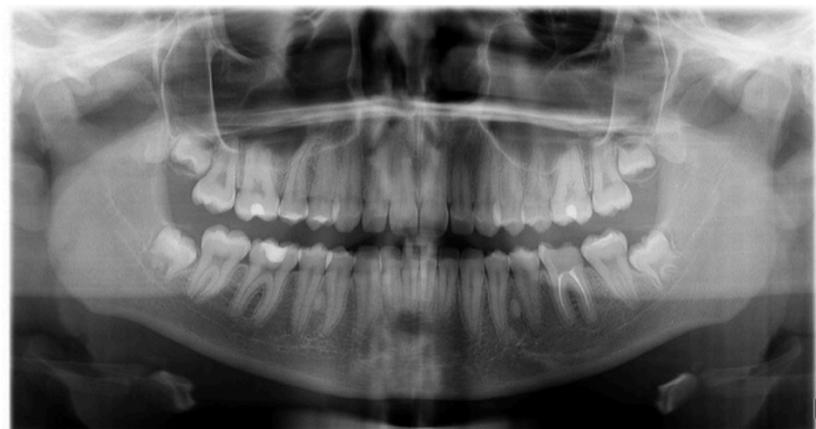

Optou-se pelo autotransplante do dente 48, que apresentava rizogênese incompleta entre 1/3 e 2/3. Foram realizadas: exodontia atraumática do 36, preparo do alvéolo receptor, exodontia cuidadosa do 48 com preservação do ligamento periodontal, irrigação com soro fisiológico e inserção imediata do dente doador em infraoclusão.

RESULTADOS E DISCUSSÃO:



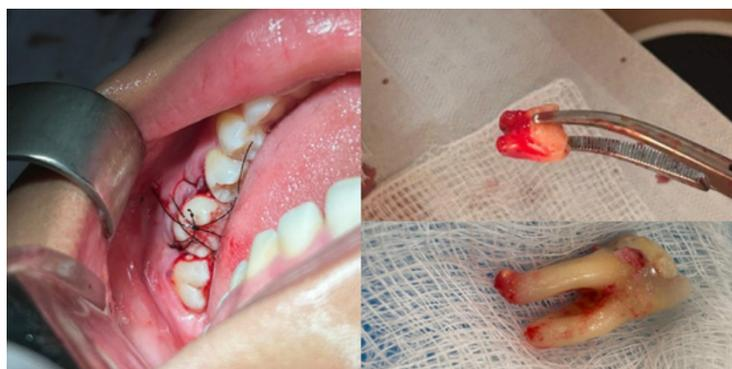

No acompanhamento pós-operatório com 07 dias, realizamos o ajuste oclusal. O exame clínico revelou ausência de dor, mobilidade dentro dos limites fisiológicos e cicatrização gengival adequada.



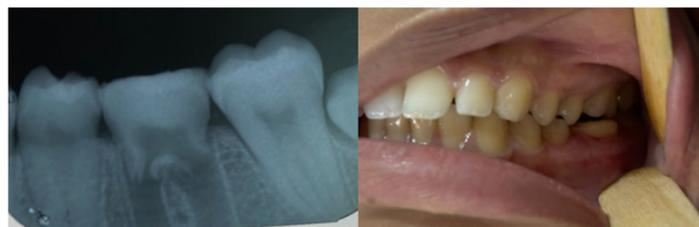

Após 15 dias da cirurgia, confirmou-se a manutenção da estabilidade clínica e radiográfica com integração satisfatória do transplante e prognóstico favorável frente às condições observadas.



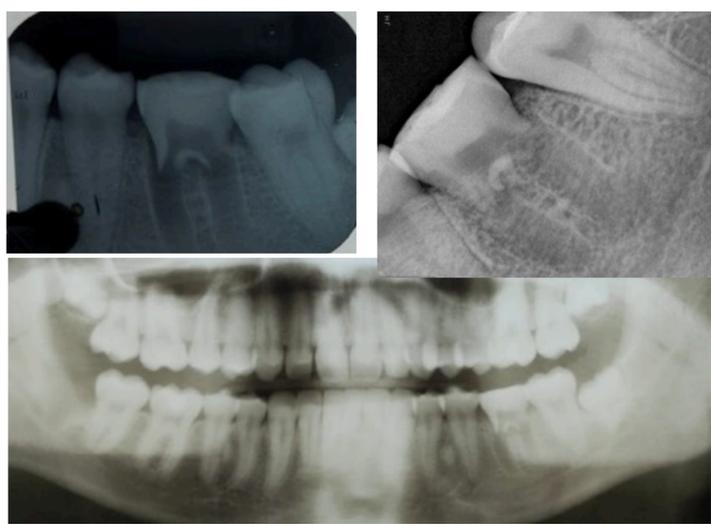

CONCLUSÃO:

O autotransplante dentário representa uma opção segura e de baixo custo, com potencial para preservar função mastigatória e estimular a manutenção óssea. O caso demonstra que, quando respeitados critérios adequados, o procedimento apresenta resultados clínicos e radiográficos promissores no curto prazo.

REFERÊNCIAS:

