6º Sulbrabuco
Congresso Sul-Brasileiro de Cirurgia e Traumatologia Buco-Maxilo-Facial
13 a 15 | NOVEMBRO | 2025
Balneário Camboriú - SC

LIGA ACADÊMICA DE CIRURGIA ORAL E MAXILOFACIAL
LACOM

UNIFAMAZ
CENTRO UNIVERSITÁRIO

TRATAMENTO DE LESÕES CÍSTICAS INFLAMATÓRIAS DA MAXILA: RELATO DE EXPERIÊNCIA.

THAYNÁ DE SOUZA FERREIRA; **GRAZIELLY ALENCAR COSTA**; **HUDSON PADILHA MARQUES DA SILVA**; **AMANDA VANESSA SILVA SOUZA**; **TIAGO WILLIANS PAIXÃO SANCHES**; **SILAS DIONE ALVES PINHEIRO.**

CENTRO UNIVERSITÁRIO METROPOLITANO DA AMAZÔNIA; UNIVERSIDADE FEDERAL DO PARÁ.

INTRODUÇÃO:

Cistos localizados na região maxilar podem ter uma recorrência superior aos demais, e podem atingir proporções diversas, sendo necessária uma abordagem criteriosa e dinâmica, considerando as particularidades clínicas do paciente para uma melhor definição de abordagem terapêutica.

DESCRIÇÃO DO CASO:

Paciente P.E.P.I, de 30 anos, sexo masculino sem relato de comorbidades, alérgico a benzetacil, recorreu ao atendimento de Cirurgia e Traumatologia Bucomaxilofacial (CTBMF), com queixa de lesão cística localizada ao lado direito na região da maxila, com evolução de 3 anos. Foi submetido ao procedimento cirúrgico, sob anestesia geral para exérese de lesão cística em seio maxilar, que ocorreu no dia.

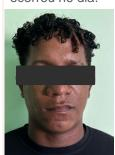

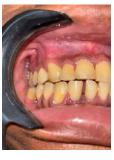

DESCRIÇÃO DO CASO:

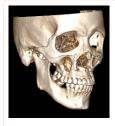

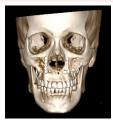

No acompanhamento pós-operatório o paciente apresentava uma higiene regular, mucosas coradas e ausência de mobilidade em maxila e mandíbula, uma oclusão estável e orofaringe limpa e pilares intraorais estáveis, também foi identificada uma úlcera traumática na região de comissura labial em lado direito, bem como o acesso cirúrgico vestibular maxilar em região anterior suturado em posição e sem débitos

DISCUSSÃO E COMENTÁRIOS FINAIS:

Lesões localizadas na maxila podem afetar a fala, mastigação, oclusão, respiração entre outros fatores estéticos dependendo da evolução da lesão, não raro, é identificado o inchaço e dor na área comprometida. A característica óssea esponjosa da maxila é importante para determinar extensão e incidência dos cistos na região maxilar quando comparados a outras regiões da face.

REFERÊNCIAS:

Revista de Cirurgia e Traumatologia Buco-maxilo-facial 13 (1), 41-46, 2013.
Revista Sul-Brasileira de Odontologia 16 (1), 68-76, 2019.

Agradecimentos: