



CISTO CILIADO CIRÚRGICO DE MAXILA APÓS CIRURGIA ORTOGNÁTICA: RELATO DE CASO

JULIA RAHAL DE CAMARGO; PAOLA FERNANDA COTAIT DE LUCAS CORSO; DELSON JOÃO DA COSTA; LEANDRO EDUARDO KLÜPPEL.
UNIVERSIDADE FEDERAL DO PARANÁ - UFPR



INTRODUÇÃO

O cisto ciliado cirúrgico é uma lesão rara, geralmente associada a cirurgias que envolvem a cavidade nasal ou seios paranasais, como a cirurgia ortognática. Resulta da implantação de epitélio respiratório na região óssea durante o procedimento cirúrgico, podendo surgir anos após a intervenção. O diagnóstico é clínico-radiográfico e confirmado histopatologicamente.

RELATO DE CASO



Aumento de volume, fístula intra-oral e dor.



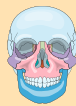

Histórico de cirurgia ortognática há 08 anos.



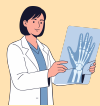

Fenestração da cortical óssea e imagem hipodensa/hipersinal.



Enucleação cística e análise histopatológica.



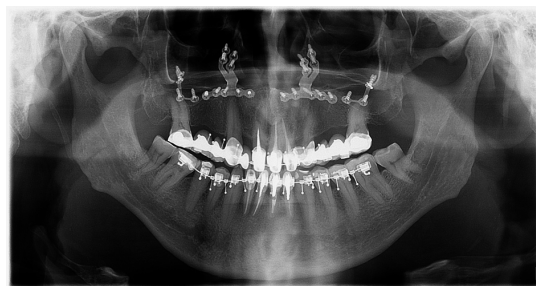

Fig. 1- Radiografia panorâmica de controle pós operatório de cirurgia ortognática.

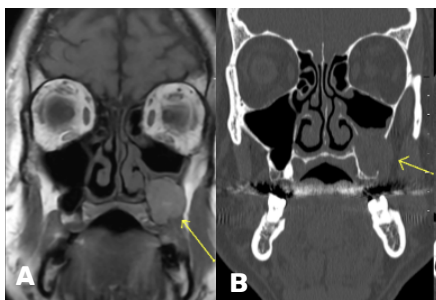

Fig. 2 A e B - Cortes coronais de RM e TC sugestivos de lesão cística em seio maxilar esquerdo.

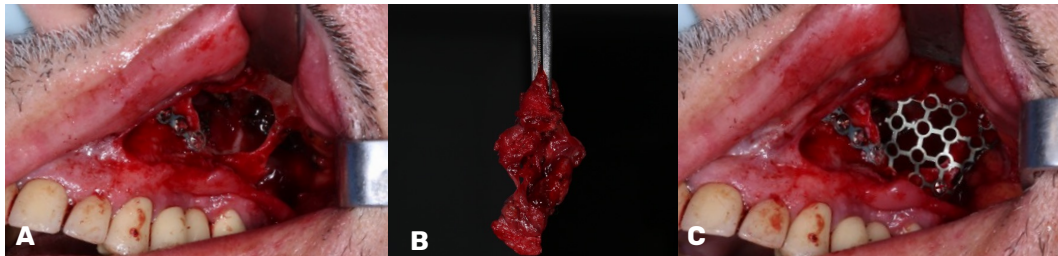

Fig. 3 A- Acesso intra-oral evidenciando fenestração da cortical óssea vestibular B- Cápsula cística enucleada e enviada para exame histopatológico C- Instalação de malha de titânio do sistema 1.5mm.



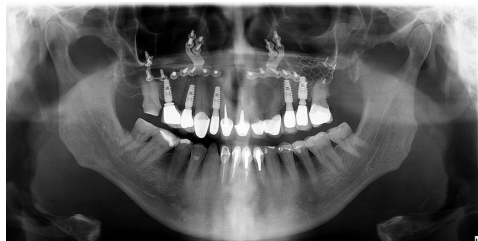

Fig. 4 - Radiografia panorâmica de controle pós operatório imediato.

DISCUSSÃO E CONCLUSÃO

O cisto ciliado cirúrgico é uma lesão cística epitelial benigna que surge como complicação tardia de procedimentos que envolvem o seio maxilar. A hipótese etiológica é o aprisionamento e proliferação de epitélio respiratório dentro de um espaço ósseo fechado criado pela cirurgia. Apesar de rara, é clinicamente importante por sua apresentação latente anos ou até décadas após a cirurgia. Por isso, a importância do acompanhamento a longo prazo de pacientes submetidos à cirurgia ortognática,

REFERÊNCIAS

1. Surgical ciliated cyst of the maxilla. Miller, Ronald et al. Journal of Oral and Maxillofacial Surgery, Volume 46, Issue 4, 310 - 312
2. Surgical ciliated cyst after maxillary orthognathic surgery: Report of a case Amin, M. et al. Journal of Oral and Maxillofacial Surgery, Volume 61, Issue 1, 138 - 141
3. Surgical ciliated cyst: A delayed complication in a case of maxillary orthognathic surgery Hayhurst, David L. et al. Journal of Oral and Maxillofacial Surgery, Volume 51, Issue 6, 705 - 708