



TRATAMENTO CIRÚRGICO DE REABILITAÇÃO ORAL EM PACIENTE COM FENDA DE TESSIER 7: RELATO DE CASO CLÍNICO



Laura Maria de Almeida ARAÚJO¹; Isadora Alves¹; Angela Maira Guimaraes¹;
Delson João da Costa¹; Leandro Eduardo Kluppel¹; Rafaela Scariot¹

¹Universidade Federal do Paraná

lauramaraujo02@gmail.com

@ctbmf_ufr

INTRODUÇÃO

Anomalias craniofaciais
congenitas são alterações
genéticas raras

A fenda de Tessier 6
e 7, é resultante da
falha na fusão dos
arcos branquiais

Apresentação clínica
heterogênea que
geram complexidade
fenotípica

Paciente sexo feminino, 46 anos, feoderma

QP: queixas estéticas e funcionais devido à ausência de elementos dentários.

Relata uso contínuo de fenobarbital, com histórico de convulsões.

RELATO DE CASO



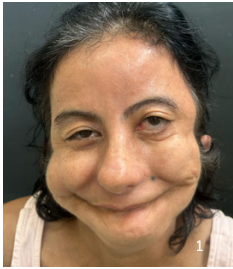

Figura 1: Exame físico extraoral.
Nota-se paciente com assimetria facial,
fâcias atípicas



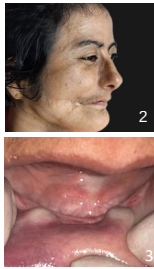

Figura 2: Exame físico perfil facial
Figura 3: Exame intraoral



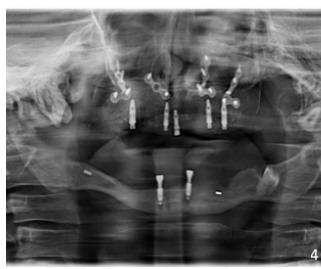

Figura 4: Radiografia panorâmica, presença de placas e
parafusos de fixação. Implantes osseointegrados

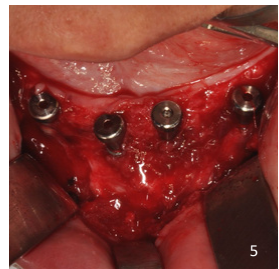

Figura 4: Acesso para técnica de vestibuloplastia
transposicional e instalação de dois implantes
CM 11,5x 3,5

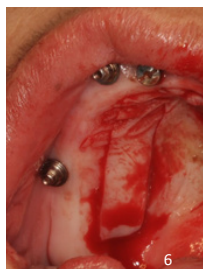

Figura 6: Remoção de enxerto
conjuntivo palatino

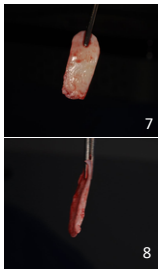

Figura 7 e 8: Enxerto
conjuntivo palatino

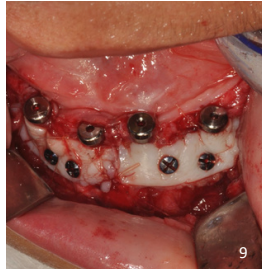

Figura 9: Aposição de enxerto conjuntivo
associado a matriz dérmica, fixado com
parafusos do sistema 1,5mm

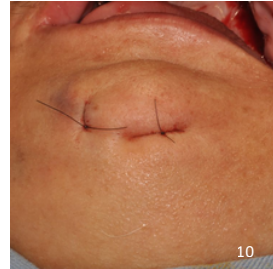

Figura 10: Sutura externa para melhor
estabilização da vestibuloplastia



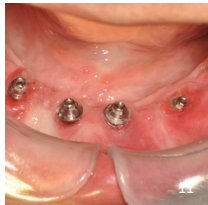

Figura 11: Exame intraoral observa-se boa
cicatrização, em processo de reabilitação



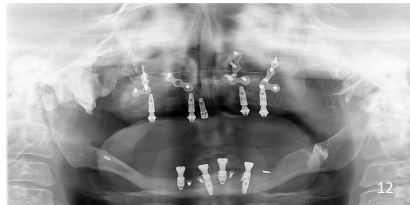

Figura 12: Radiografia panorâmica com o
posicionamento dos implantes instalados

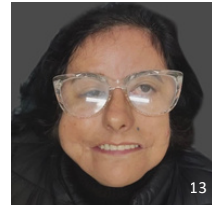

Figura 13: Instalação de prótese
implanto-suportada

CONCLUSÃO

As intervenções realizadas promovem a reabilitação funcional, ao restabelecer a função mastigatória, a fonética, e estética, de maneira que impactam positivamente na qualidade de vida do paciente com previsibilidade e estabilidade a longo prazo

REFERÊNCIAS

